

施術例結果報告

2023年2月14日



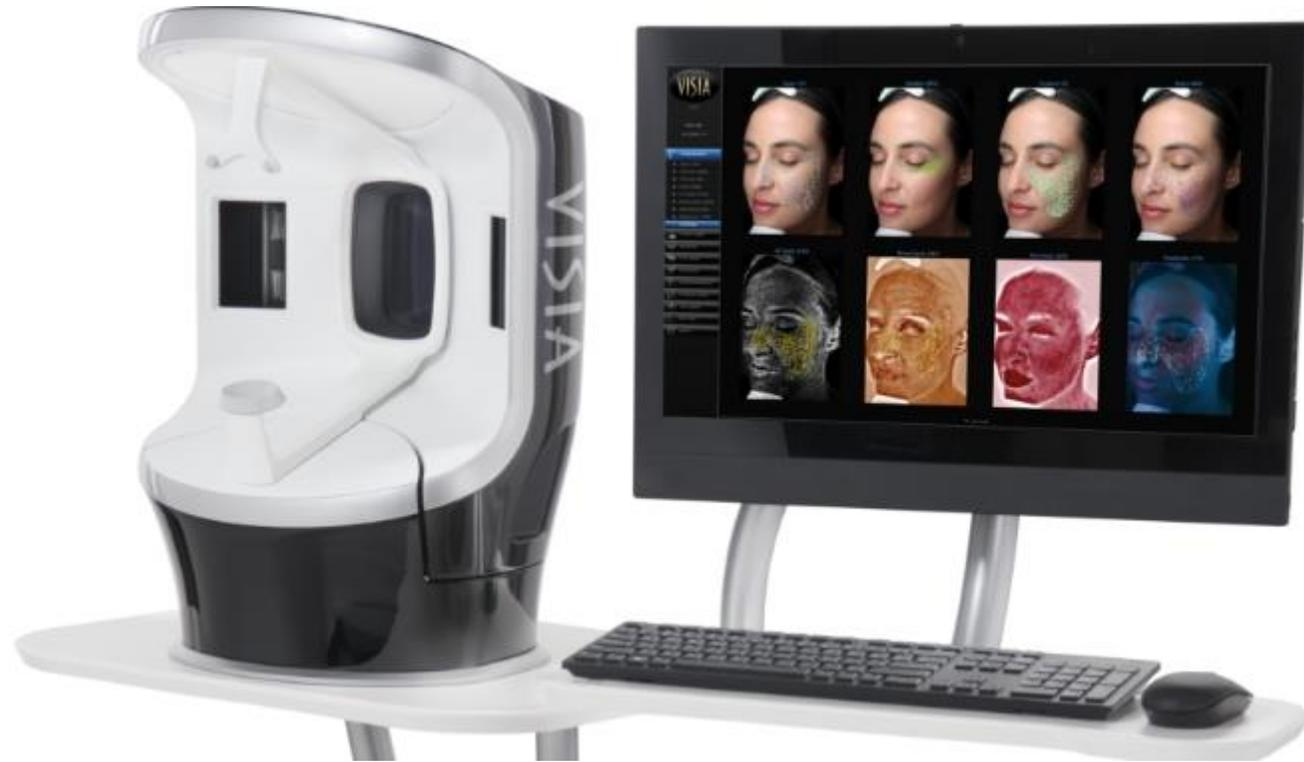

分析ツールにはVISIAを使用

症例①

60代女性

Before-Afterは14日間

セラム＋クライオエレクトロポレーションで施術

右の頬



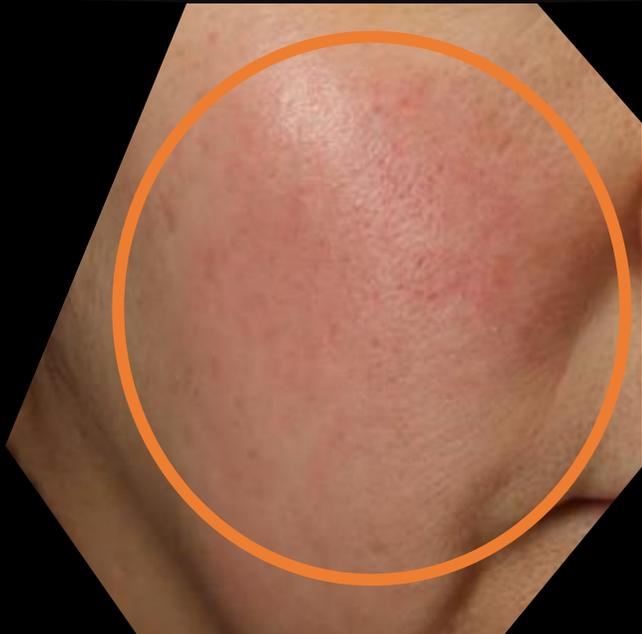

右の頬



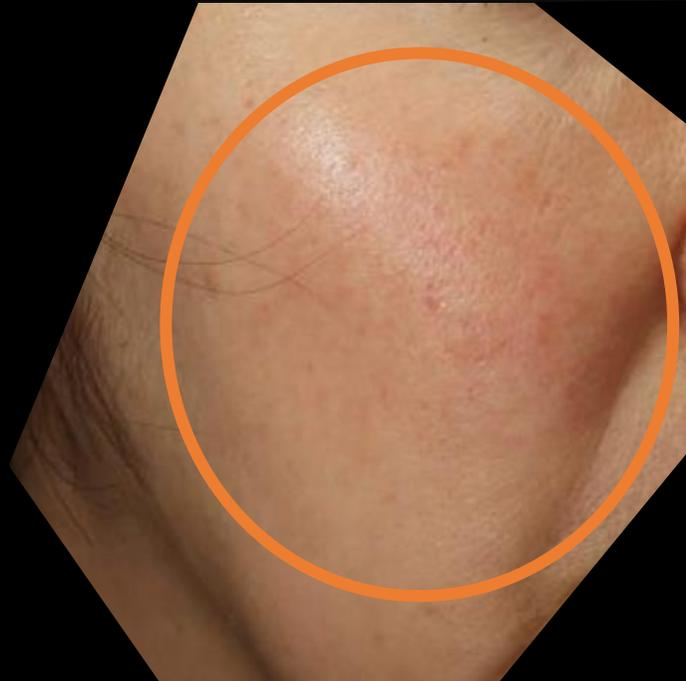

左の頬



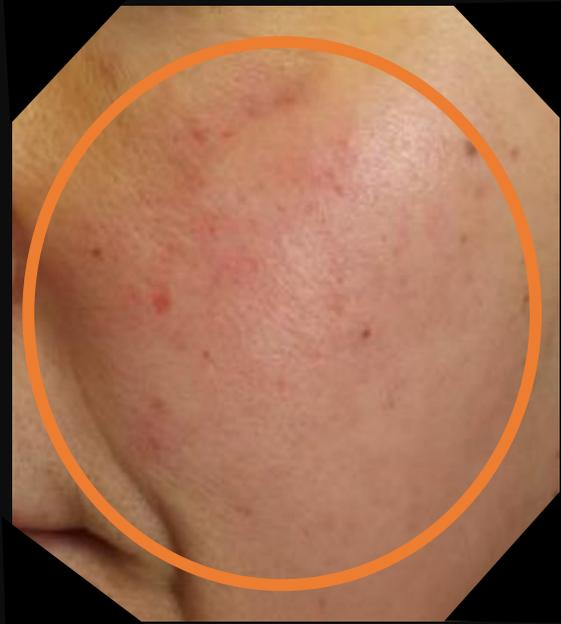

左の頬



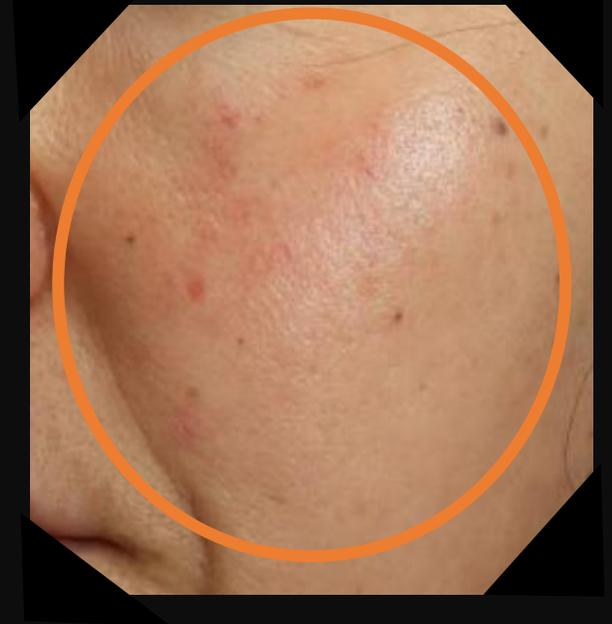

正面



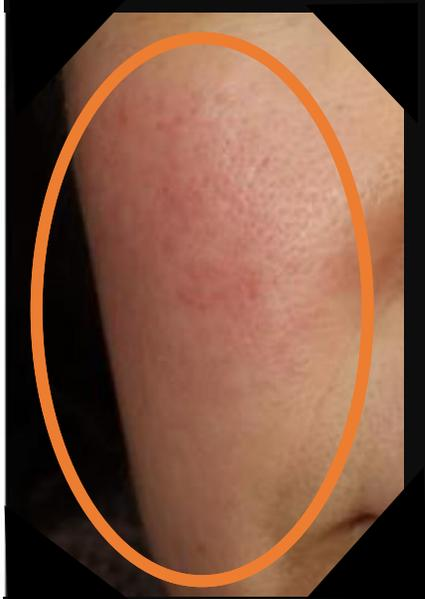

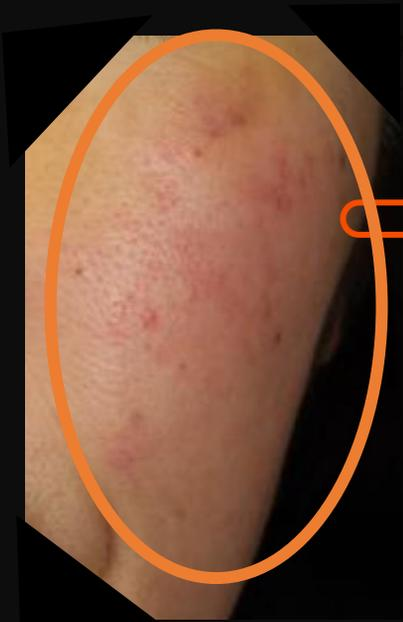

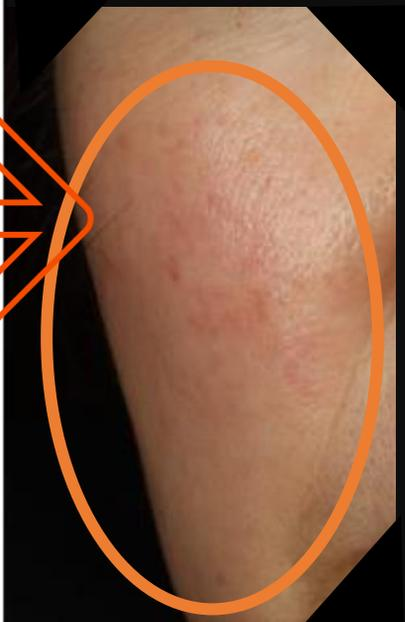

正面



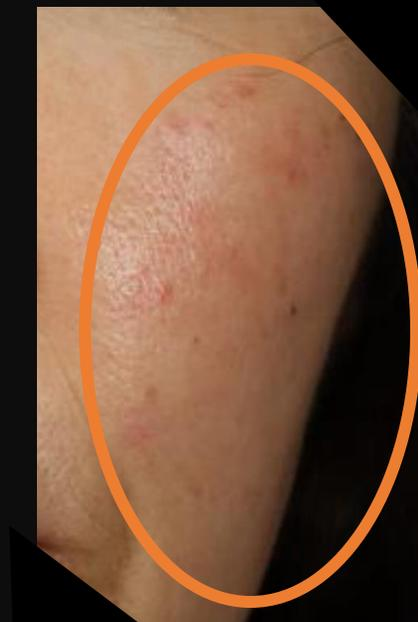

正面
赤い写真



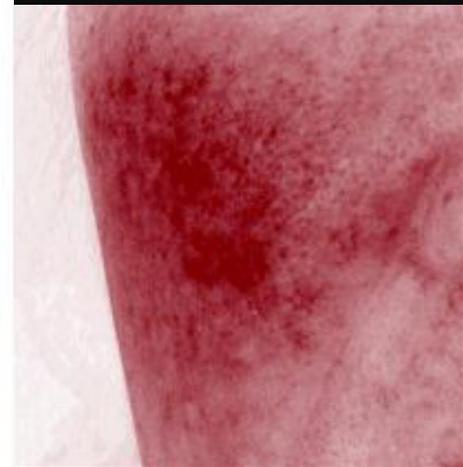

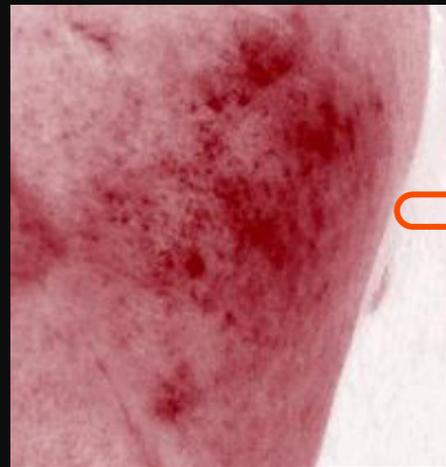

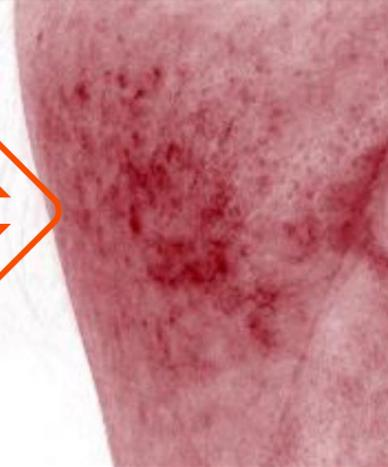

正面
赤い写真



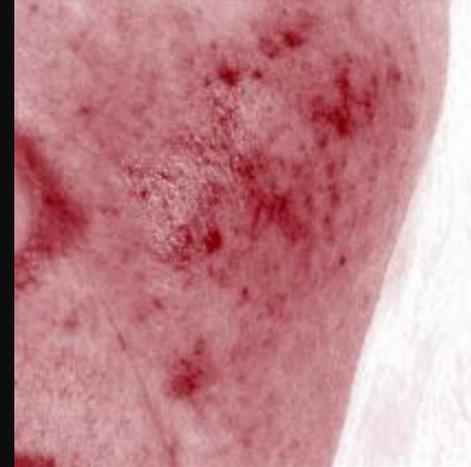

症例②

女性

Before-Afterは12日間

セラム＋クライオエレクトロポレーションで施術

右の頬

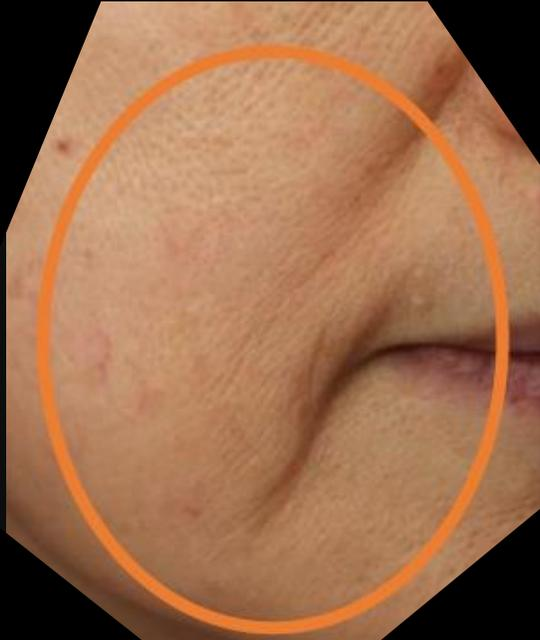

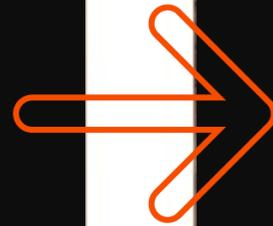

法令線や口の横のマリオネット
ラインが薄くなっています。

右の頬



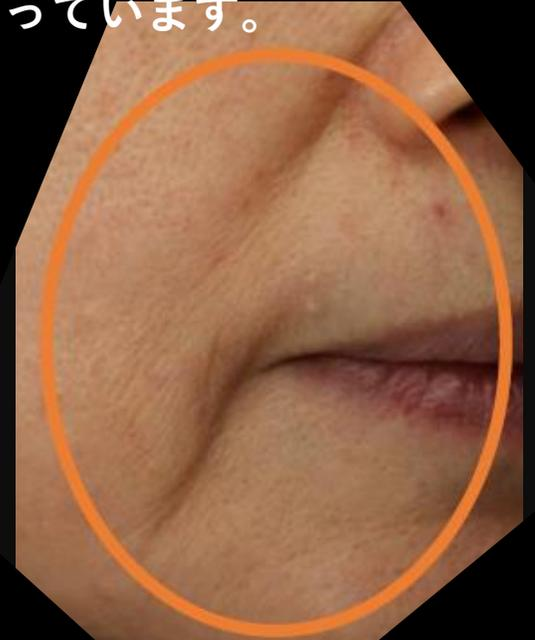

左の頬



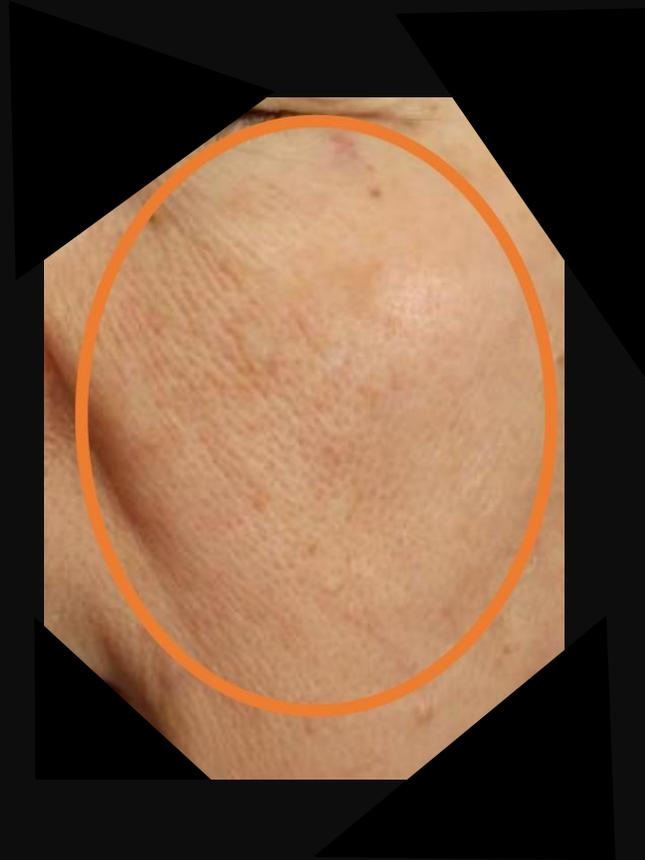

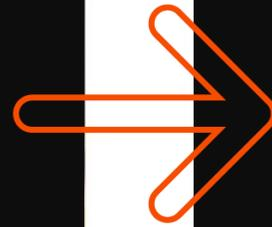

左の頬



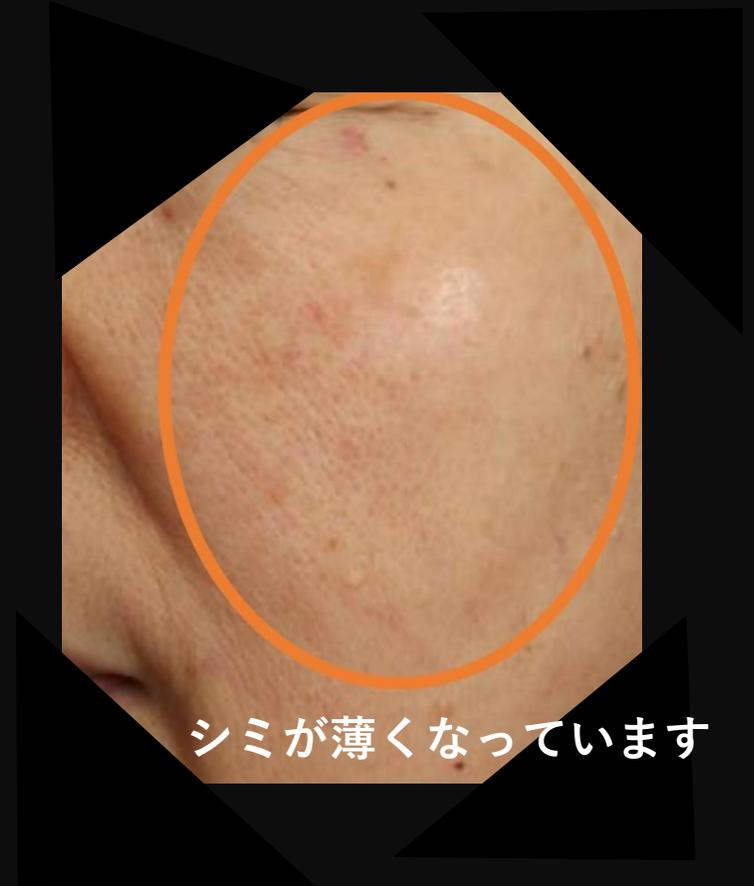

正面



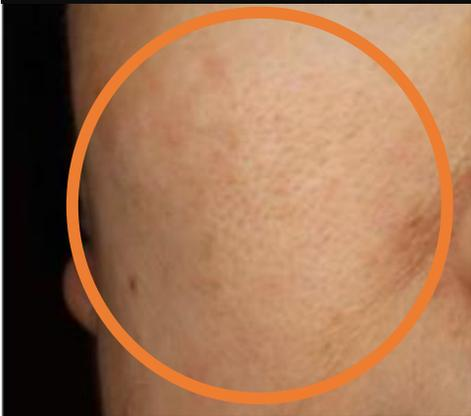

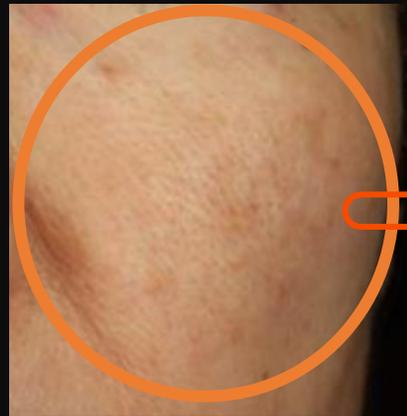

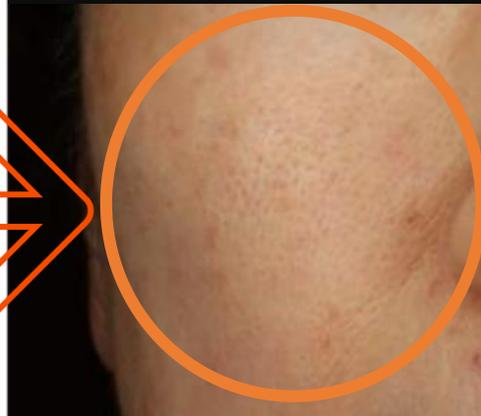

正面



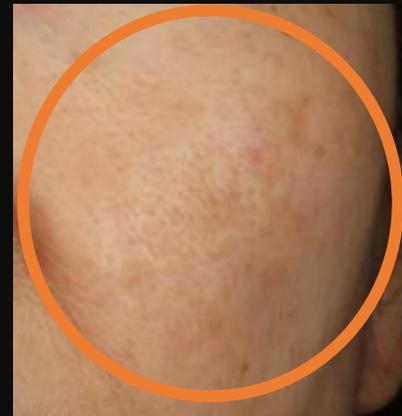

症例③

70代女性

Before-Afterは約1ヵ月半

セラム＋クライオエレクトロポレーションで施術

右の頬

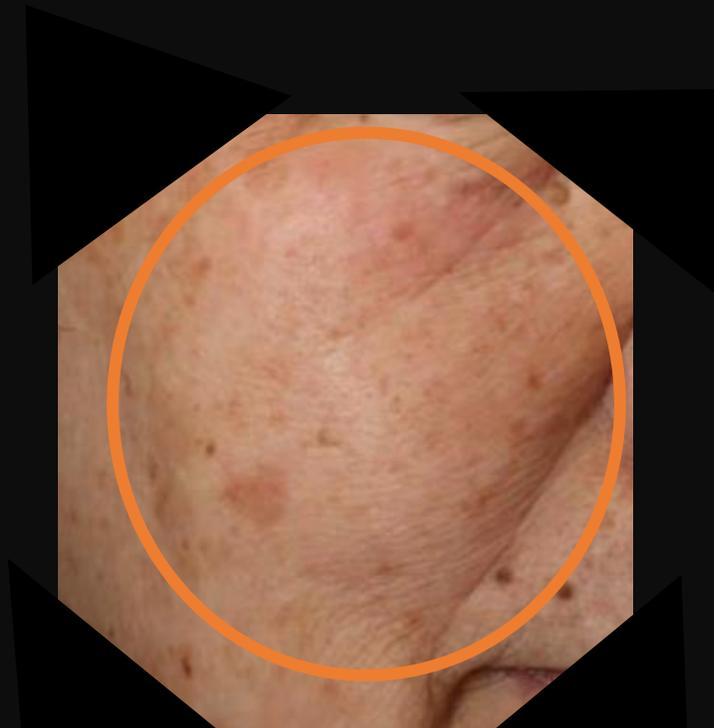

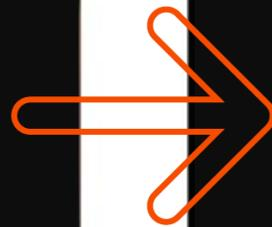

右の頬

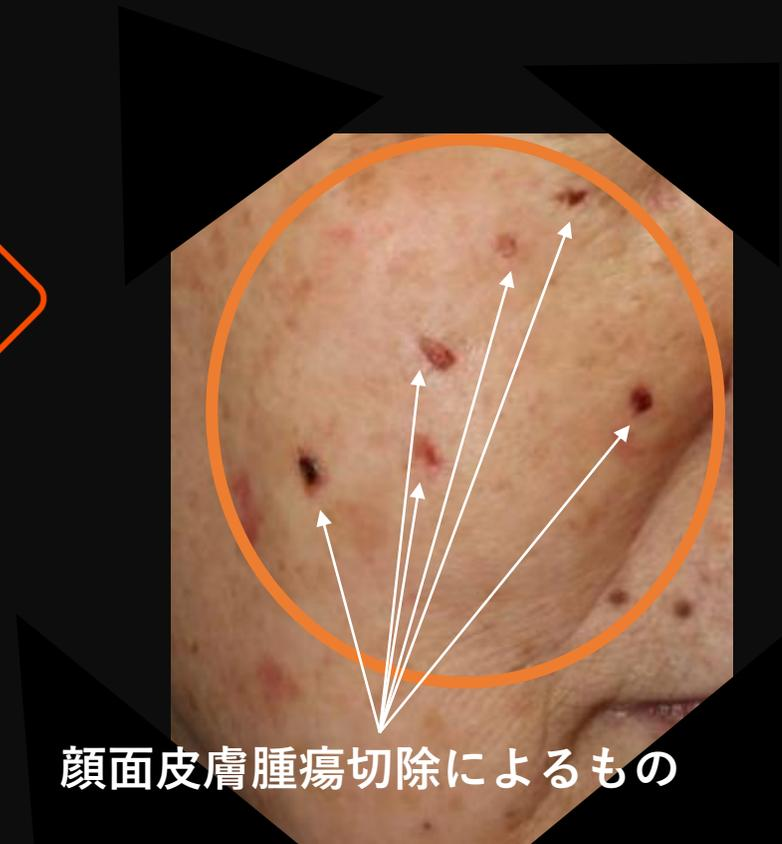

顔面皮膚腫瘍切除によるもの

左の頬

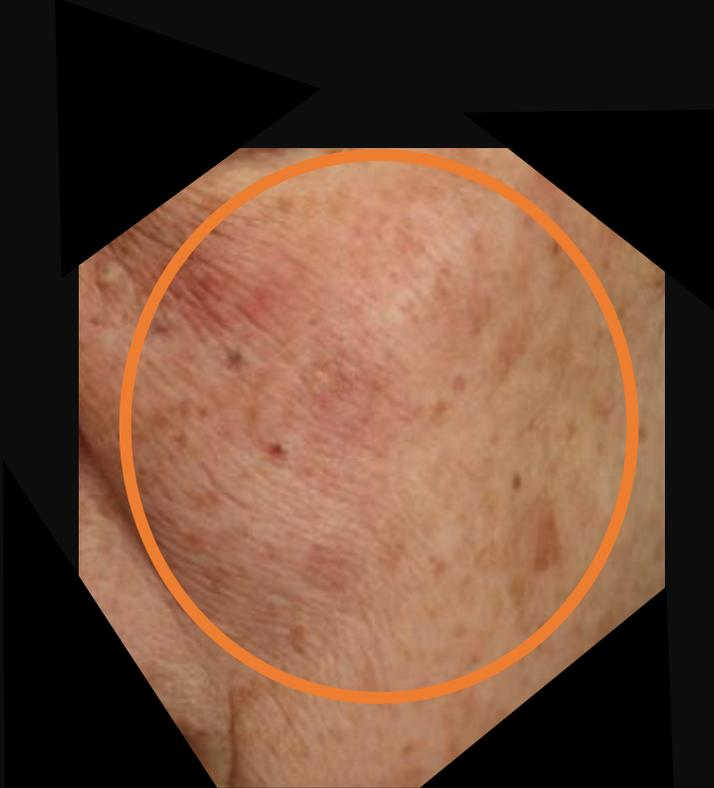

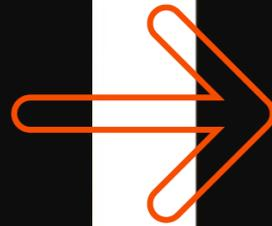

左の頬



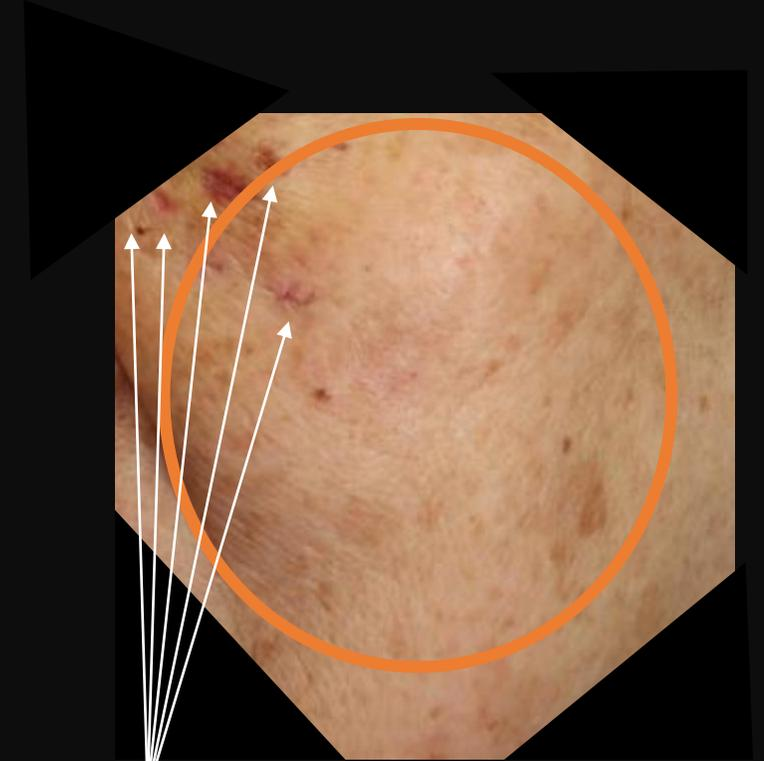

顔面皮膚腫瘍切除によるもの

正面



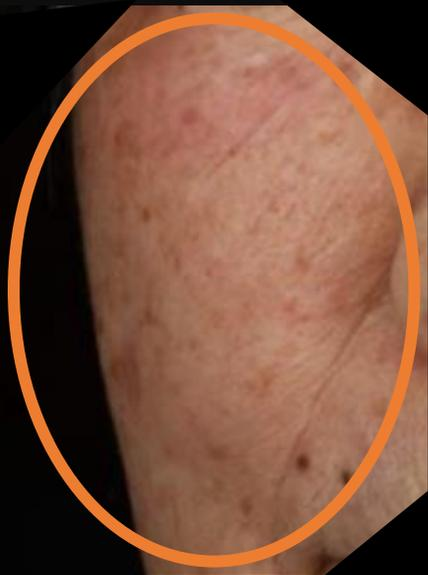

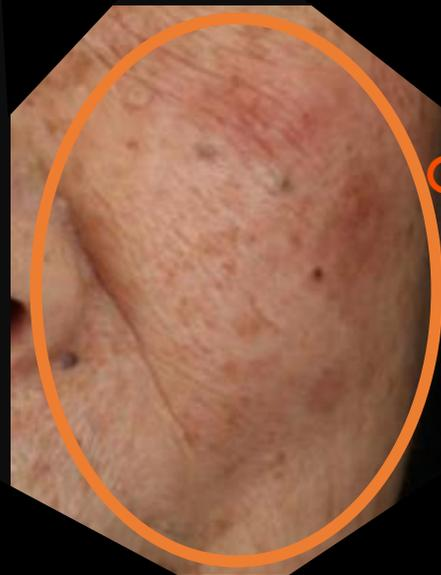

正面



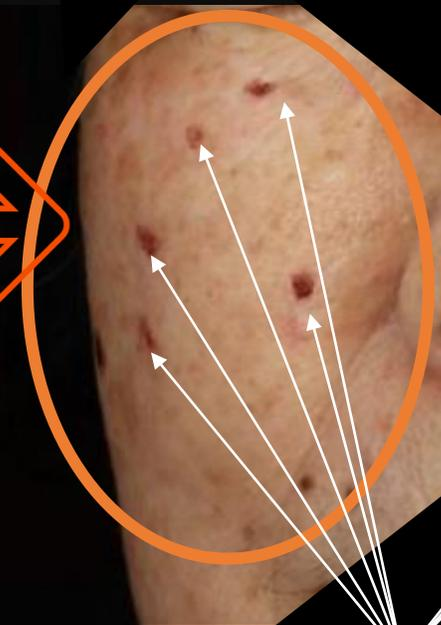

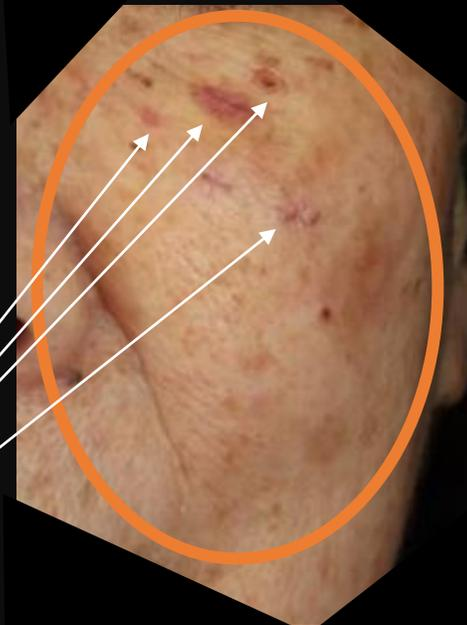

顔面皮膚腫瘍切除によるもの

症例④

70代女性

Before-Afterは約2ヵ月半

セラム＋クライオエレクトロポレーションで施術

右の頬



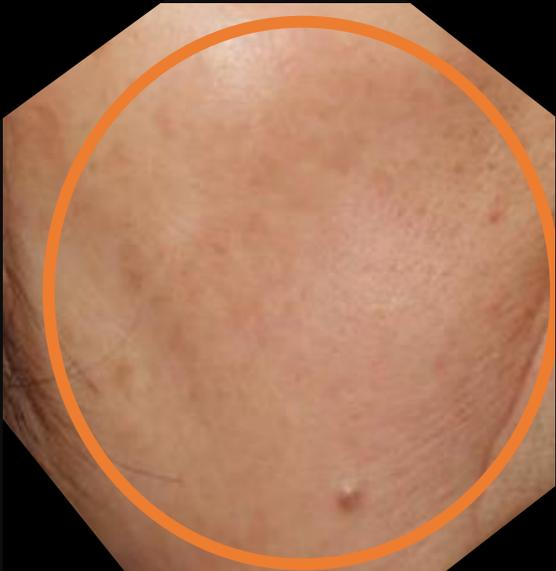

右の頬



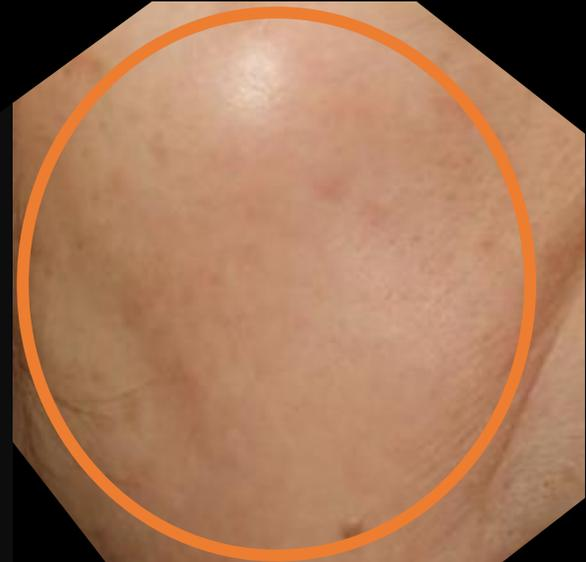

左の頬



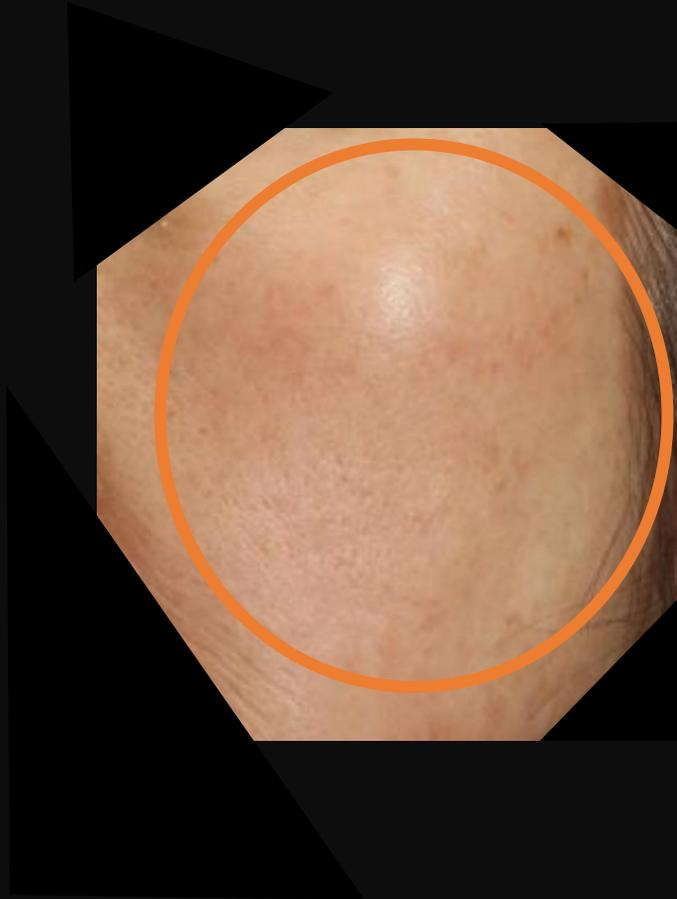

左の頬



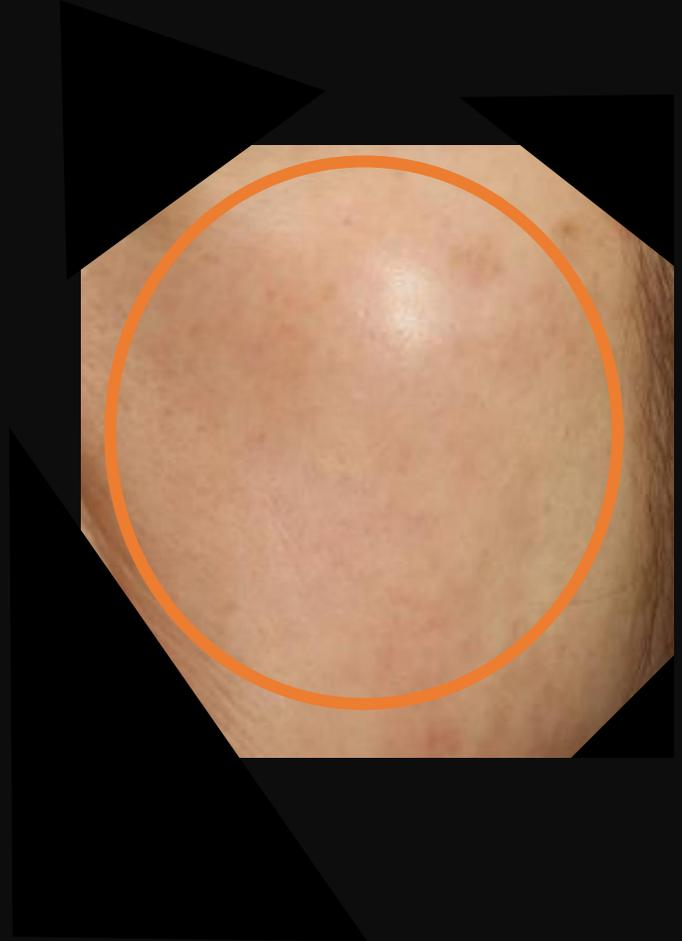

正面



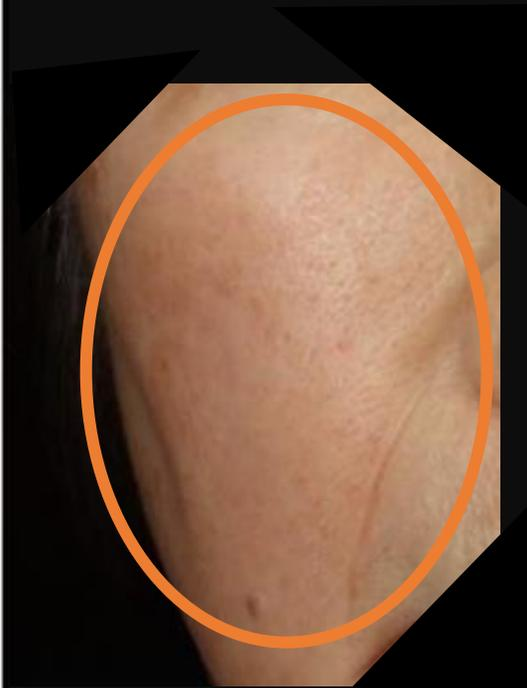

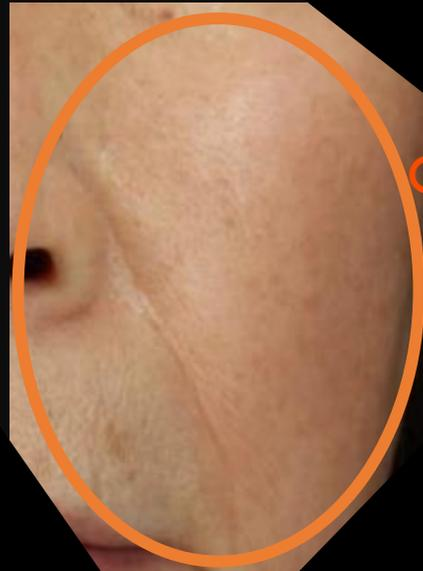

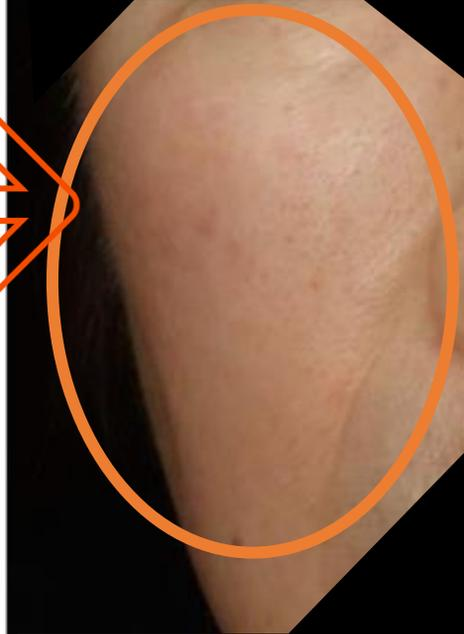

正面

